Servicio de Cirugía Oral y Maxilofacial del Hospital Miguel Servet de Zaragoza

UNA MODIFICACION EN LA TECNICA DE LA DISECCION RADICAL DE CUELLO

por el Dr. F. HERNANDEZ ALTEMIR
JEFE DEL SERVICIO

I

II

Incisión e inicio de la disección superior y posterior simultaneadas.

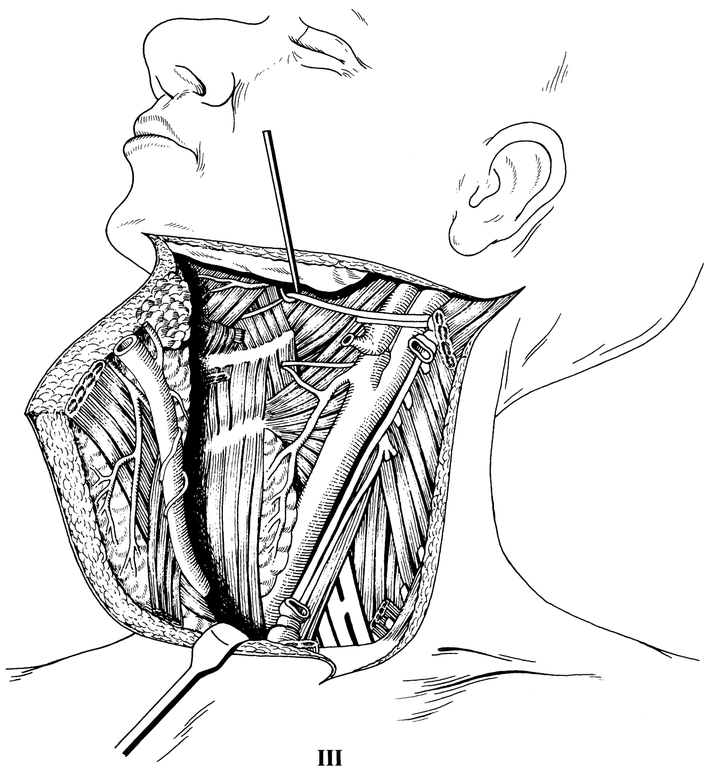

III
El bloque de extirpación ferulizado por la piel ha quedado separado del plano de la aponeurosis cervical profunda.

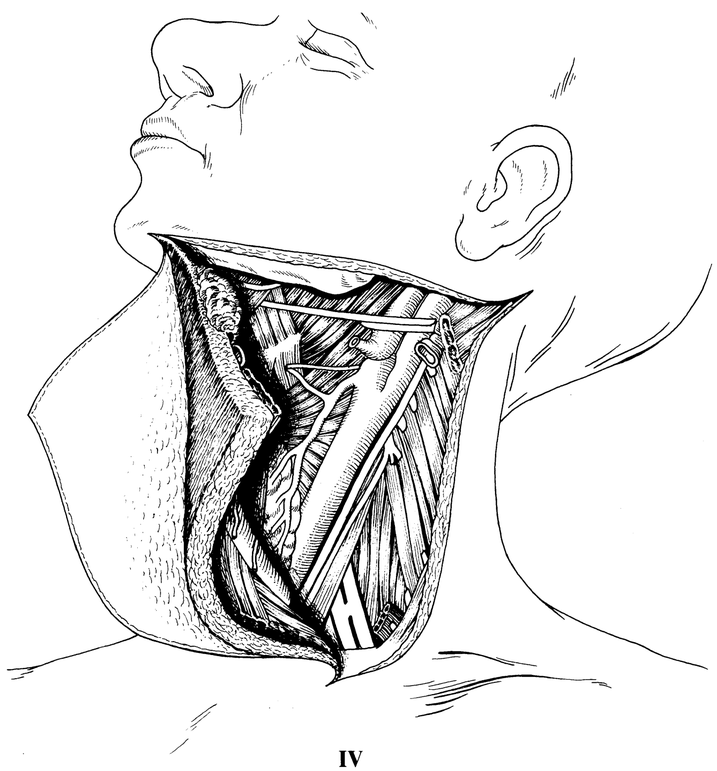

IV
Separación de la piel y tejido celular por encima del platisma.

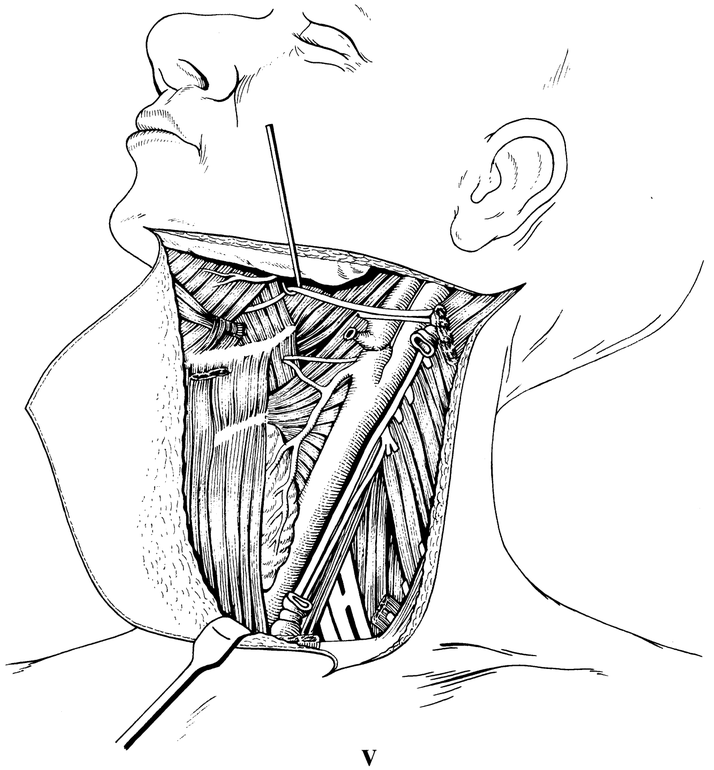

V
La porción anterior del bloque se ha seccionado, es el aspecto final, que no es otro, que el de una disección radical clásica.

Agradecimiento al Dr. R. Castillo Escandon, que colaboró en los primeros casos clínicos
Publicado en NM Especial Domingo • 25 de marzo de 1973. Vol. 1, N.º 5.

Graf. VENUS, S. A. - Tel. 41 47 09 - Zaragoza